



Mobilisations adaptées à l'âge en pédiatrie

Moreau Sandrine, MK
Hôpital des enfants – CHU de Bordeaux
JARCA 2014



???



www.chu-bordeaux.fr



Lulu

Né le 6 mai 2012, 2935 g à 37SA+1j

- Césarienne sous AG
- Omphalocèle géant diagnostiqué en anténatal rompu, à la naissance
- APGAR 6, 1 puis 9 après Narcan
- Intubé à 24min devant des signes de lutte respiratoires.



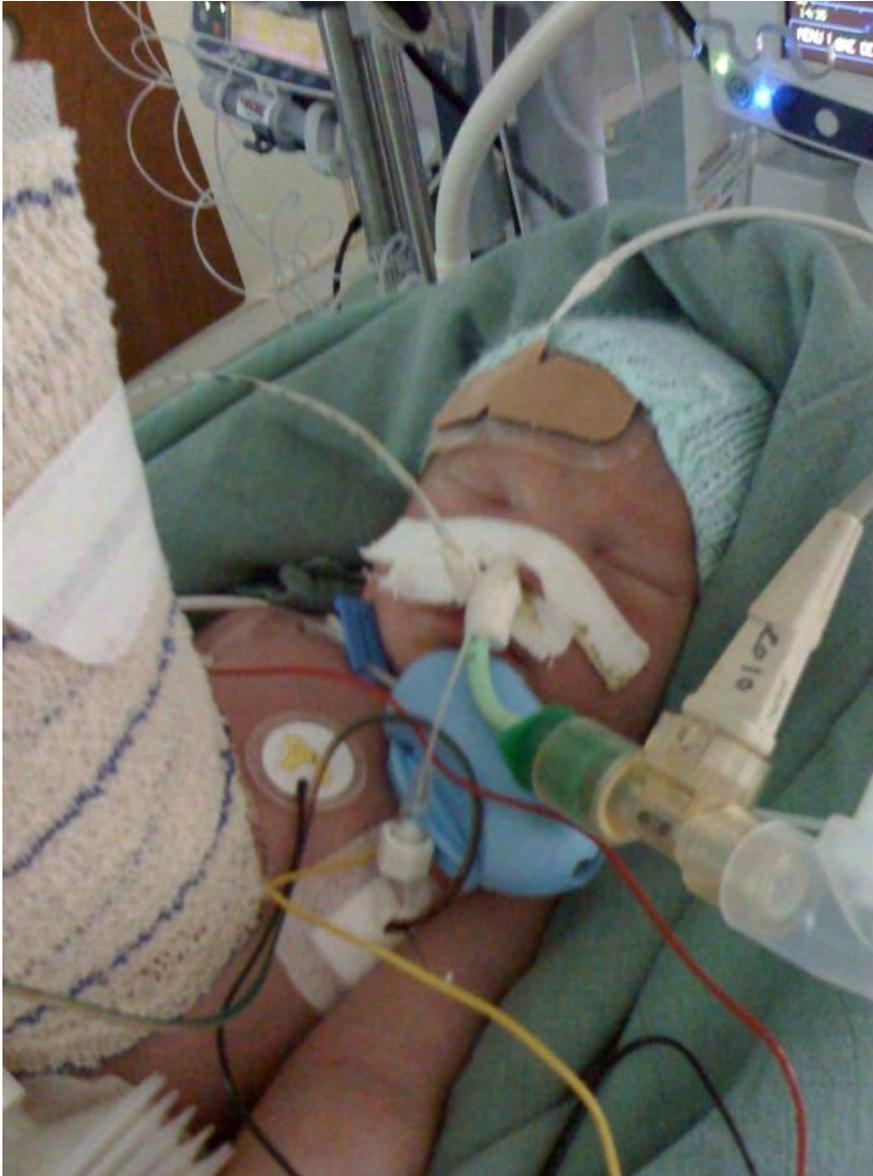

immobilité



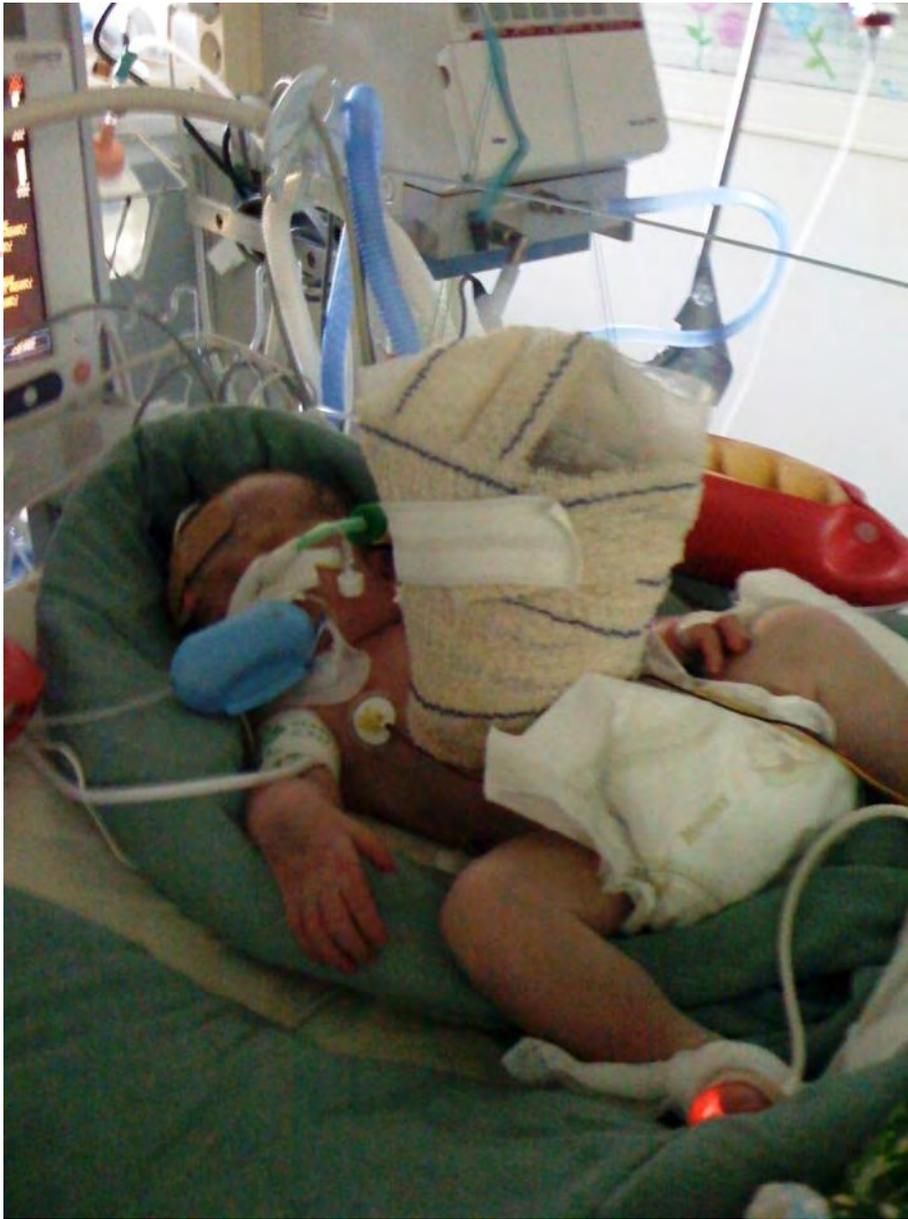

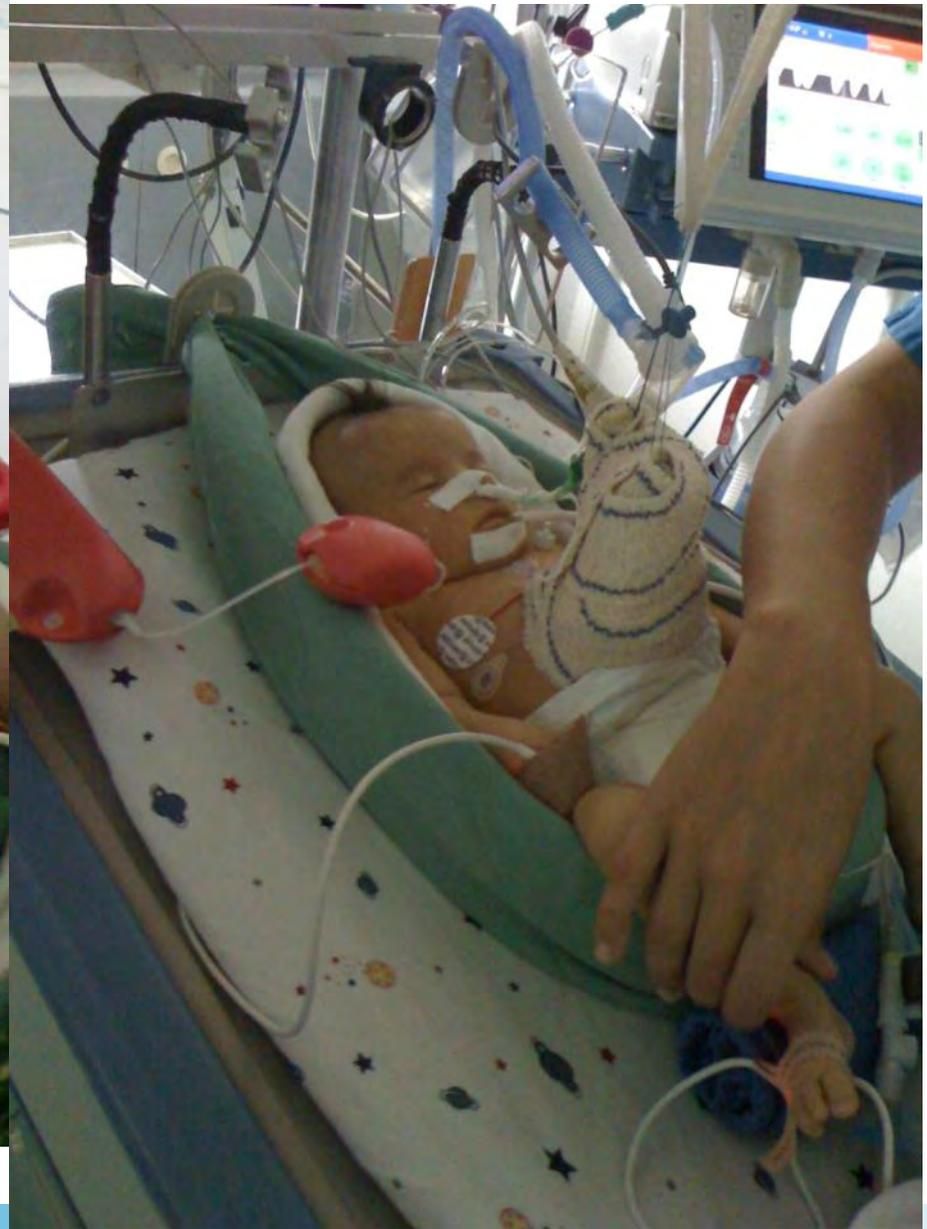

C·H·U
Hôpitaux de Bordeaux

www.chu-bordeaux.fr

JUIN



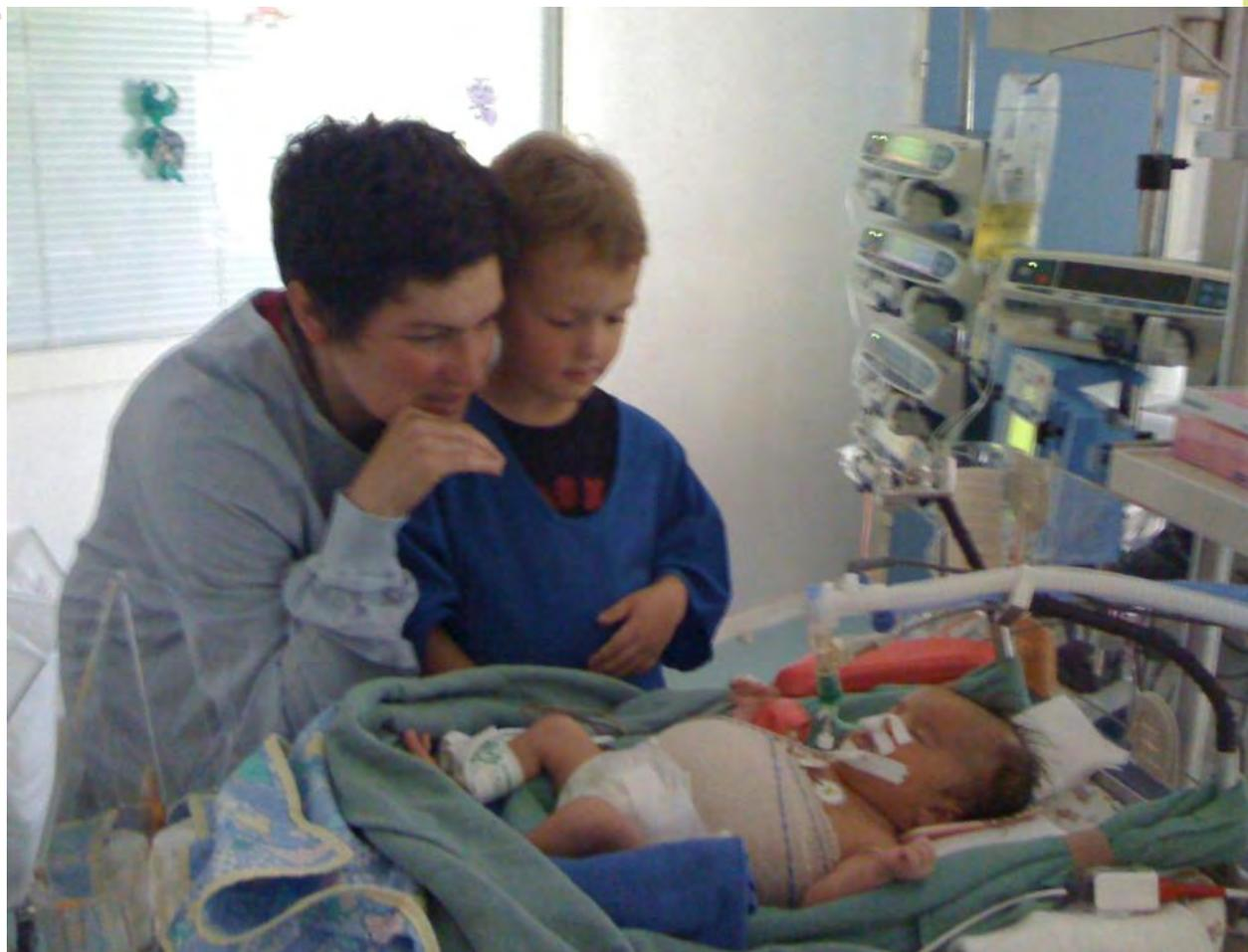

www.chu-bordeaux.fr

JUILLET : 2 mois de vie



- 4 juillet : début de la kinésithérapie
- Lulu est très irritable: peut se bloquer sur agitation, angoisse et faire de gros malaises



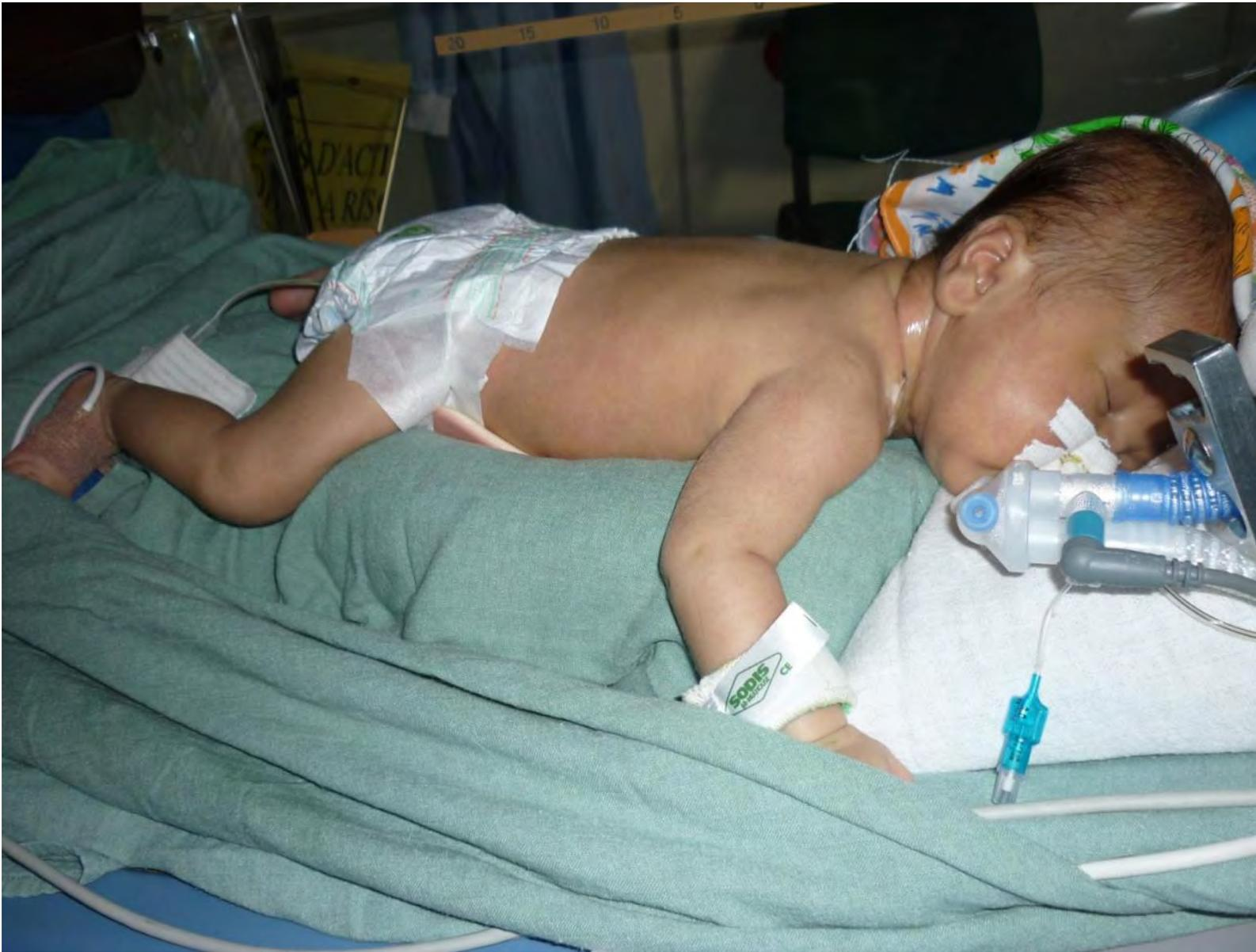

C·H·U
Hôpitaux de Bordeaux

www.chu-bordeaux.fr



AOUT





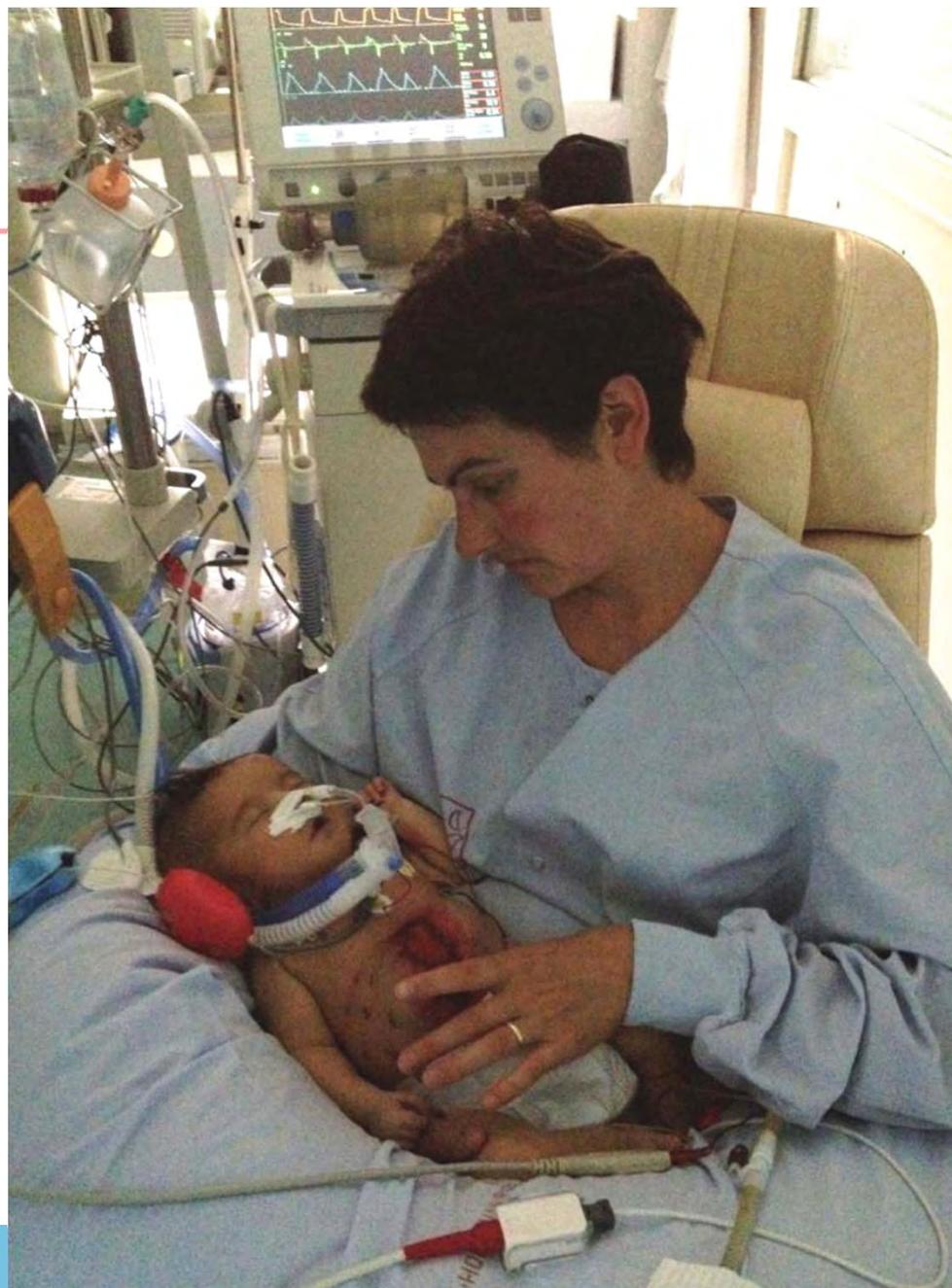

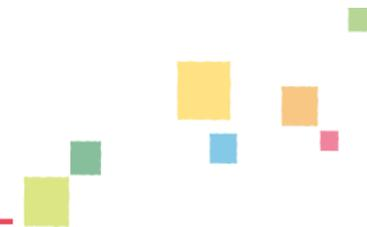

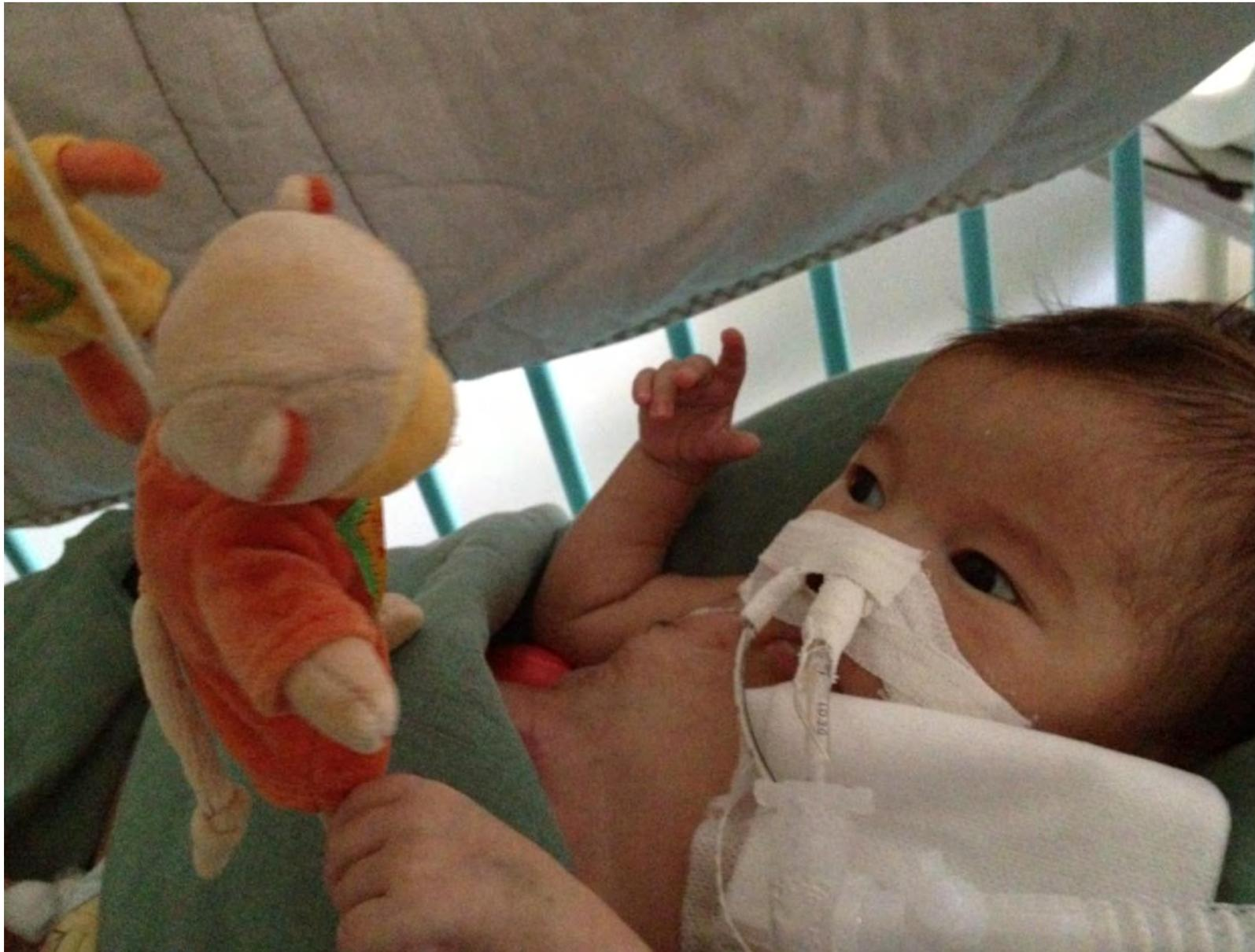

Les mobilisations ???



- ▣ Mobilisation des 4 membres
- ▣ Massage
- ▣ Mobilisations globales vers retournements sont encore très délicates

SEPTEMBRE



- Chirurgie pour fermeture du canal artériel
- Troubles digestifs important
- Cycle veille/sommeil installé
- Aspirations trachéales fréquentes



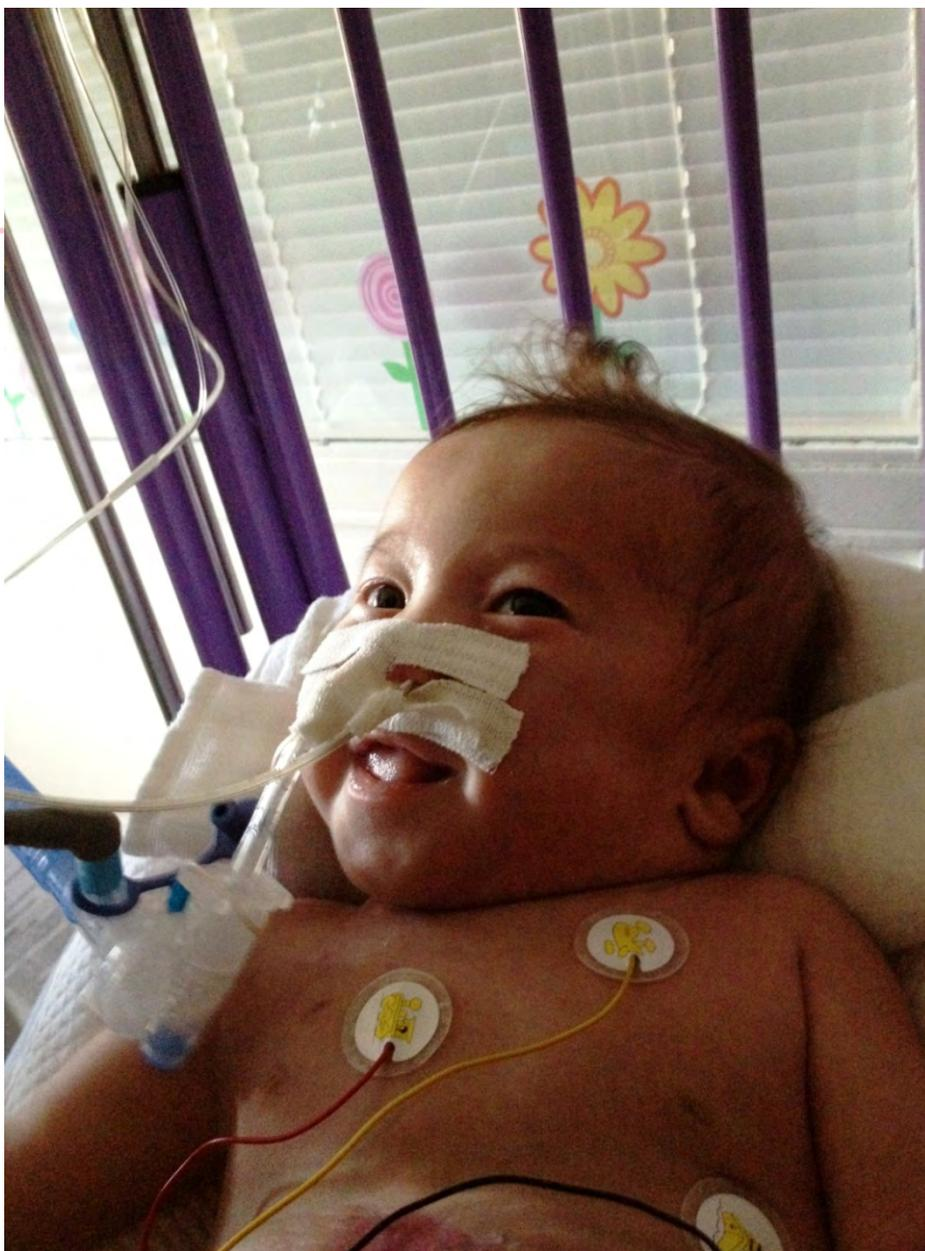

Les différentes installations





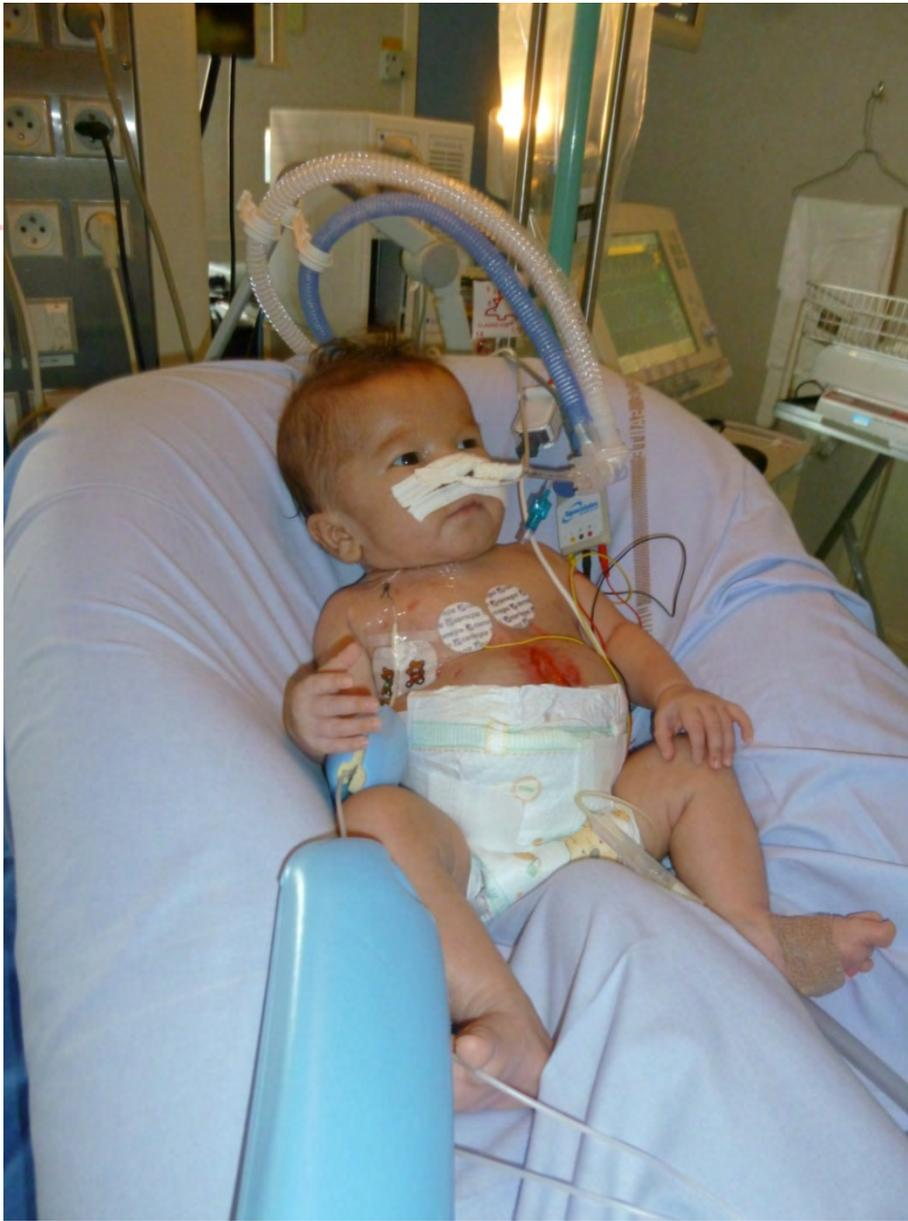

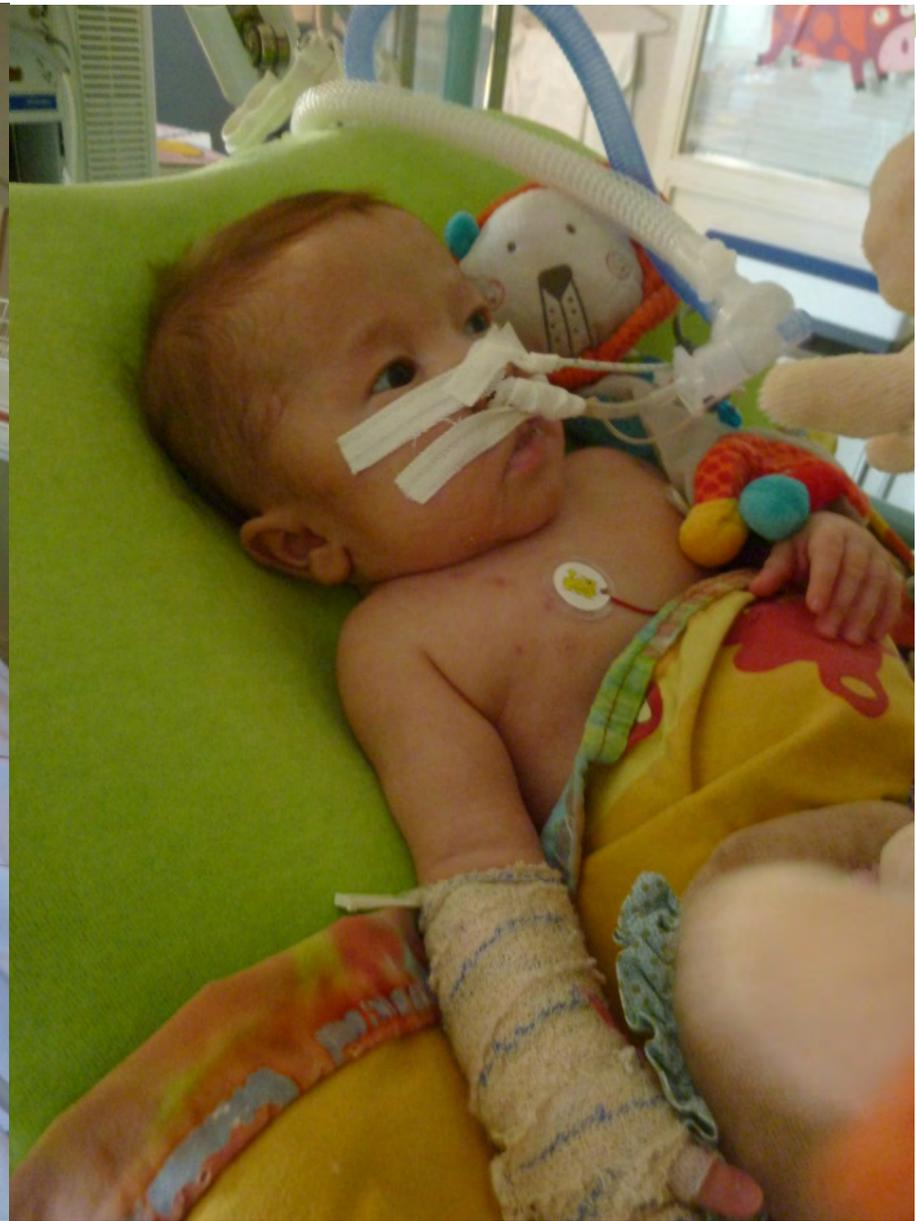

C·H·U
Hôpitaux de Bordeaux

www.chu-bordeaux.fr



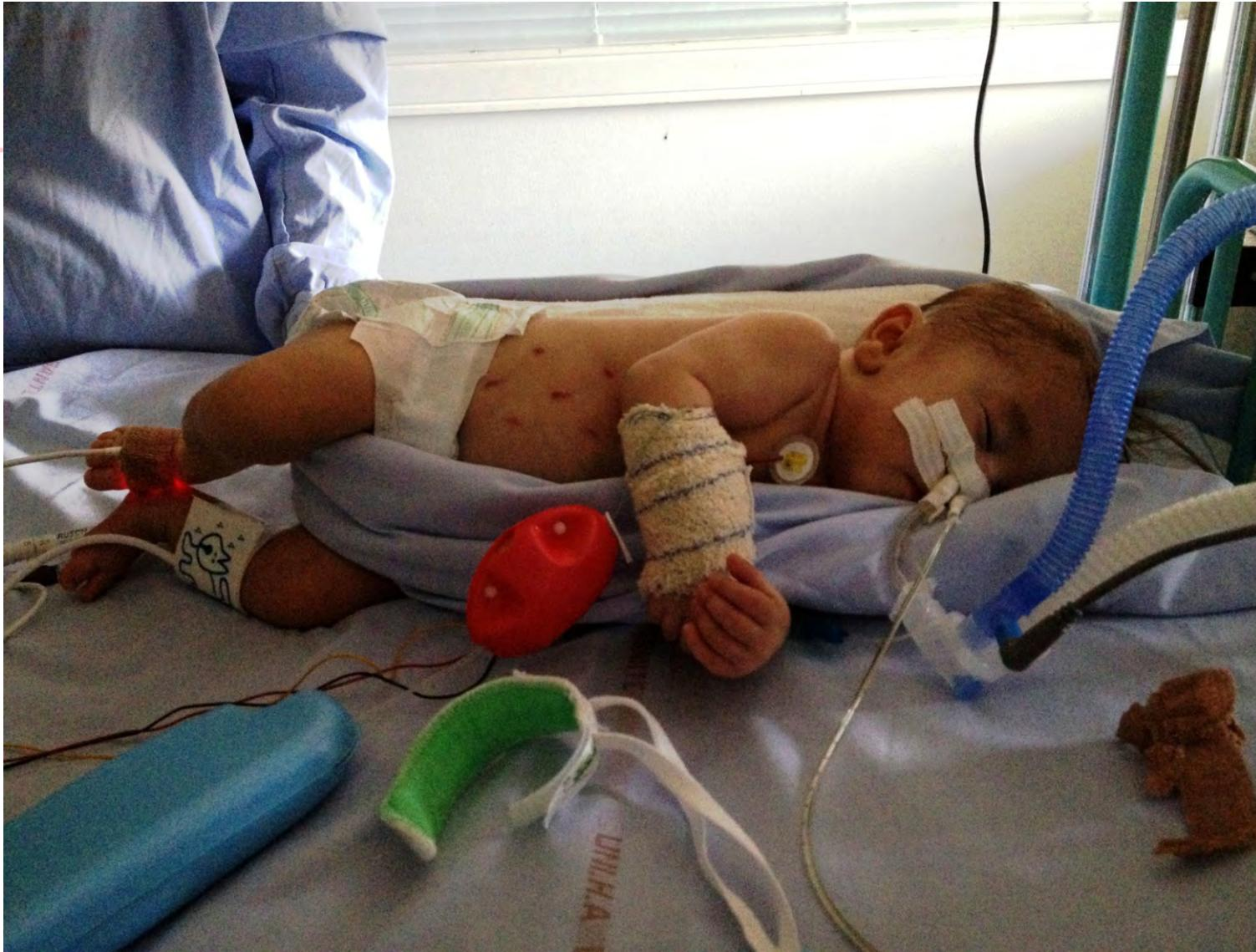

C·H·U
Hôpitaux de Bordeaux

www.chu-bordeaux.fr



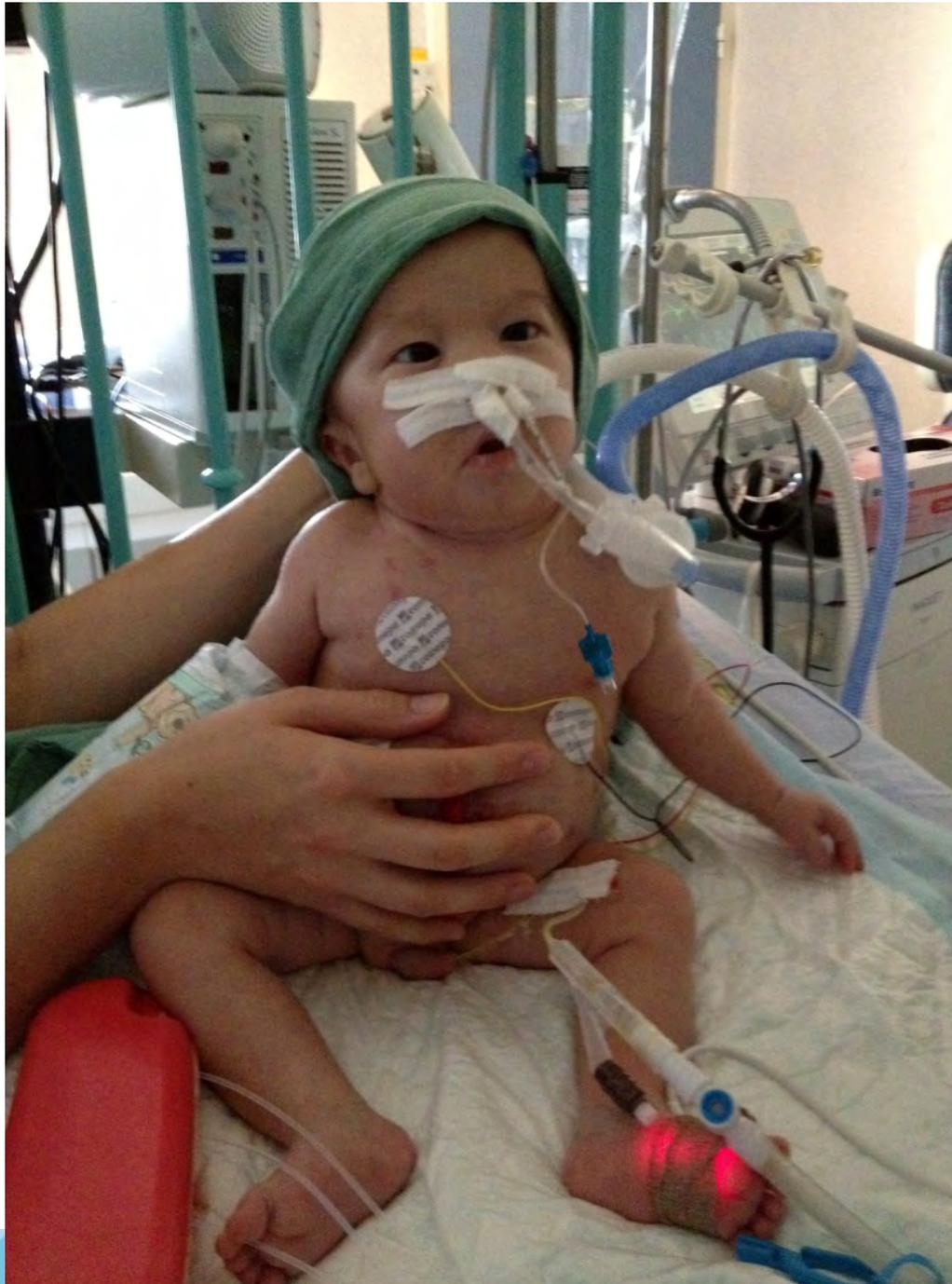

Octobre



▣ Trachéotomie

▣ Pas de gastrostomie possible car estomac postérieur lors de la réintégration



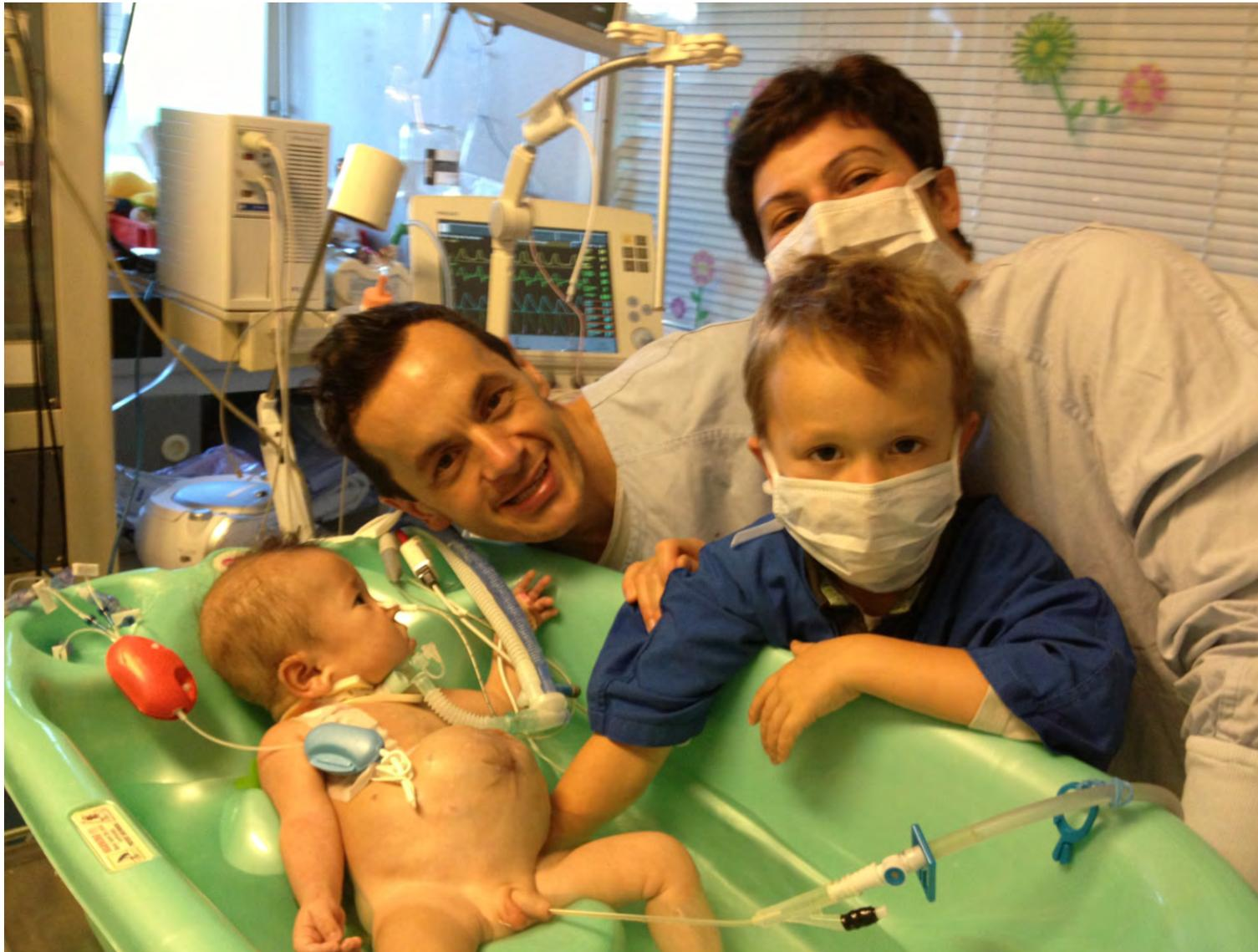

www.chu-bordeaux.fr



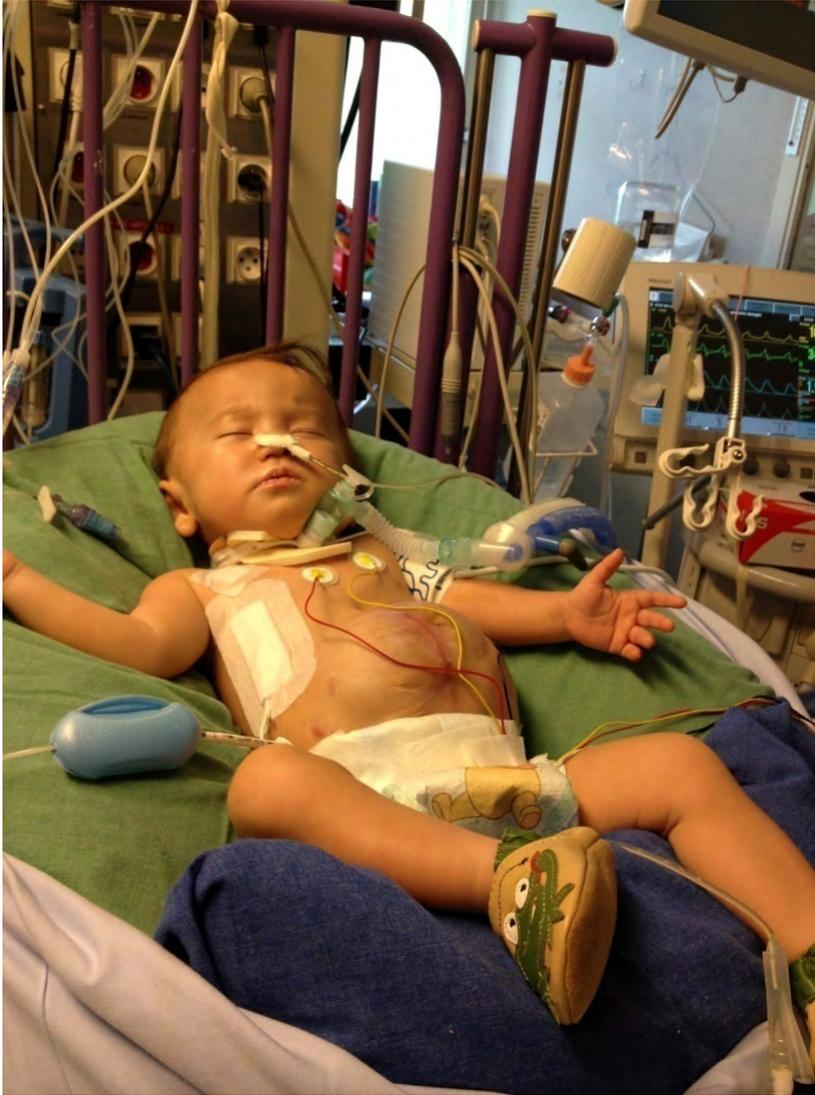

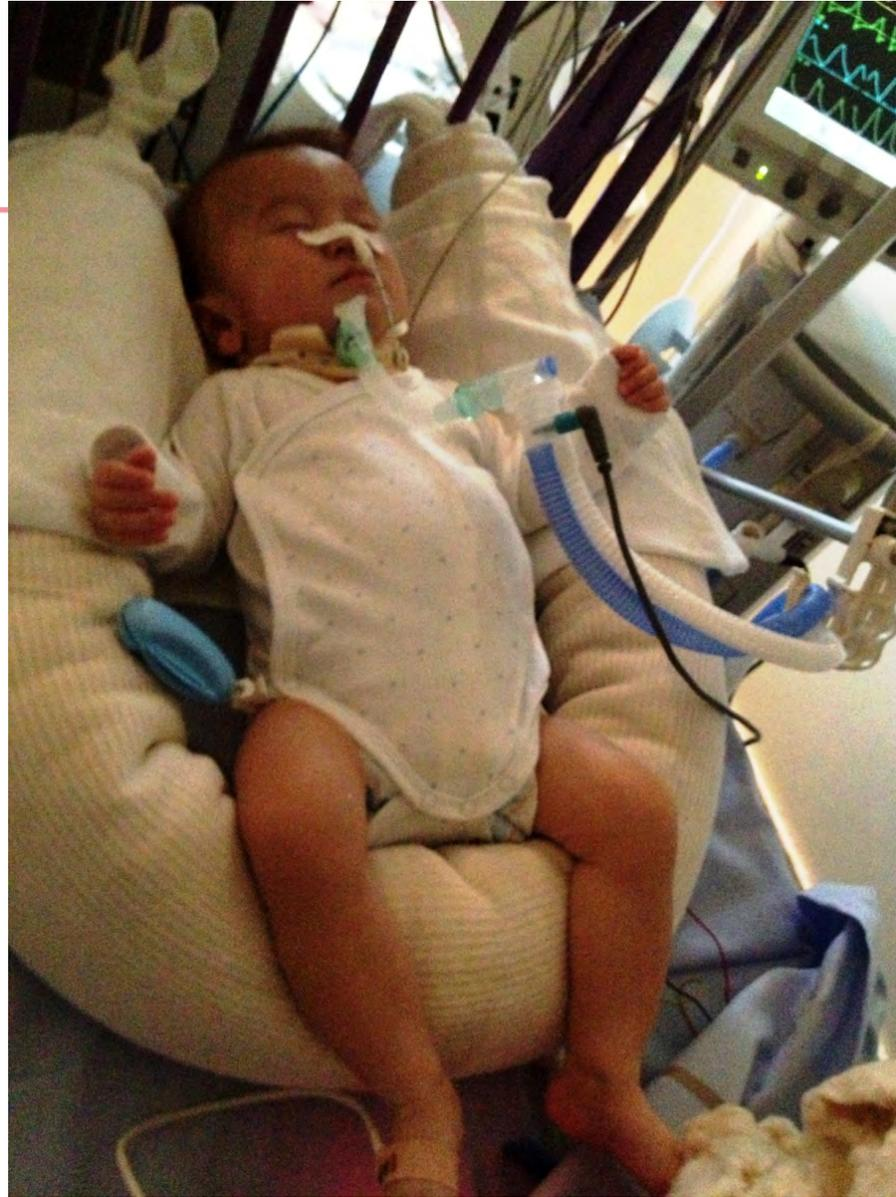

C·H·U
Hôpitaux de Bordeaux

www.chu-bordeaux.fr



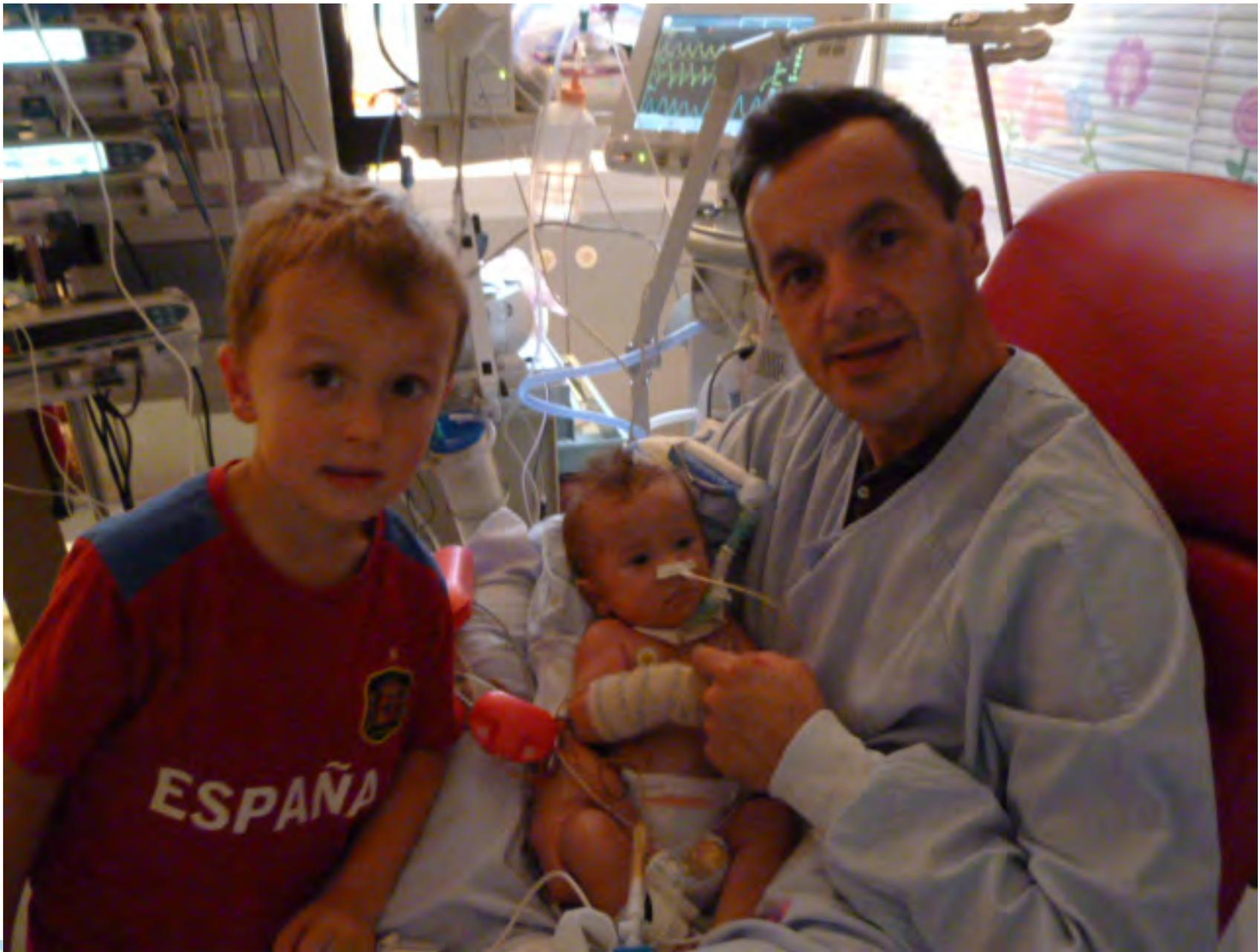

NOVEMBRE



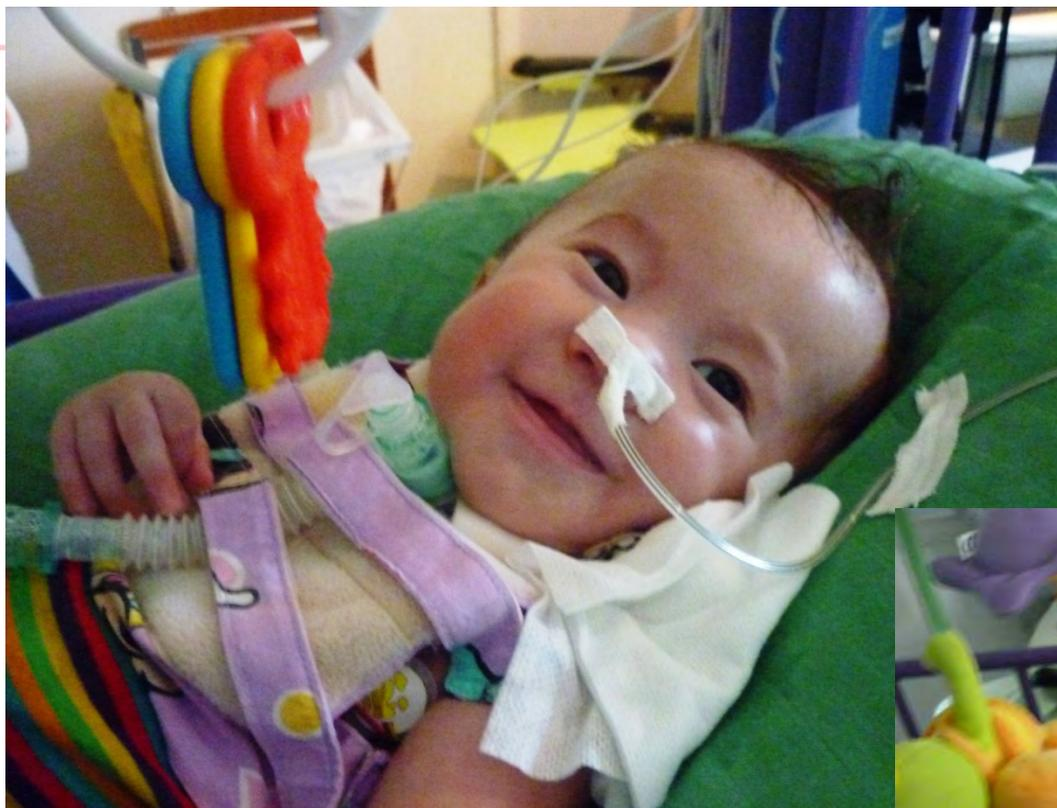

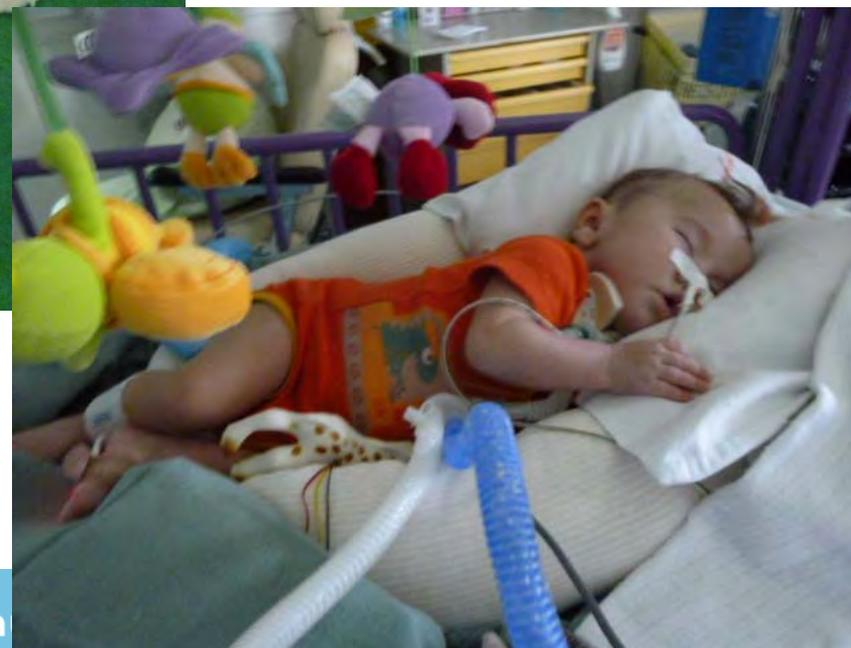

DECEMBRE

A decorative graphic consisting of a horizontal dashed red line that extends across the width of the slide. To the right of the line, there is a cluster of several small, colored squares in shades of green, yellow, orange, and blue, arranged in a slightly upward-sloping pattern.

▣ Chirurgie cardiaque pour fermeture CIV



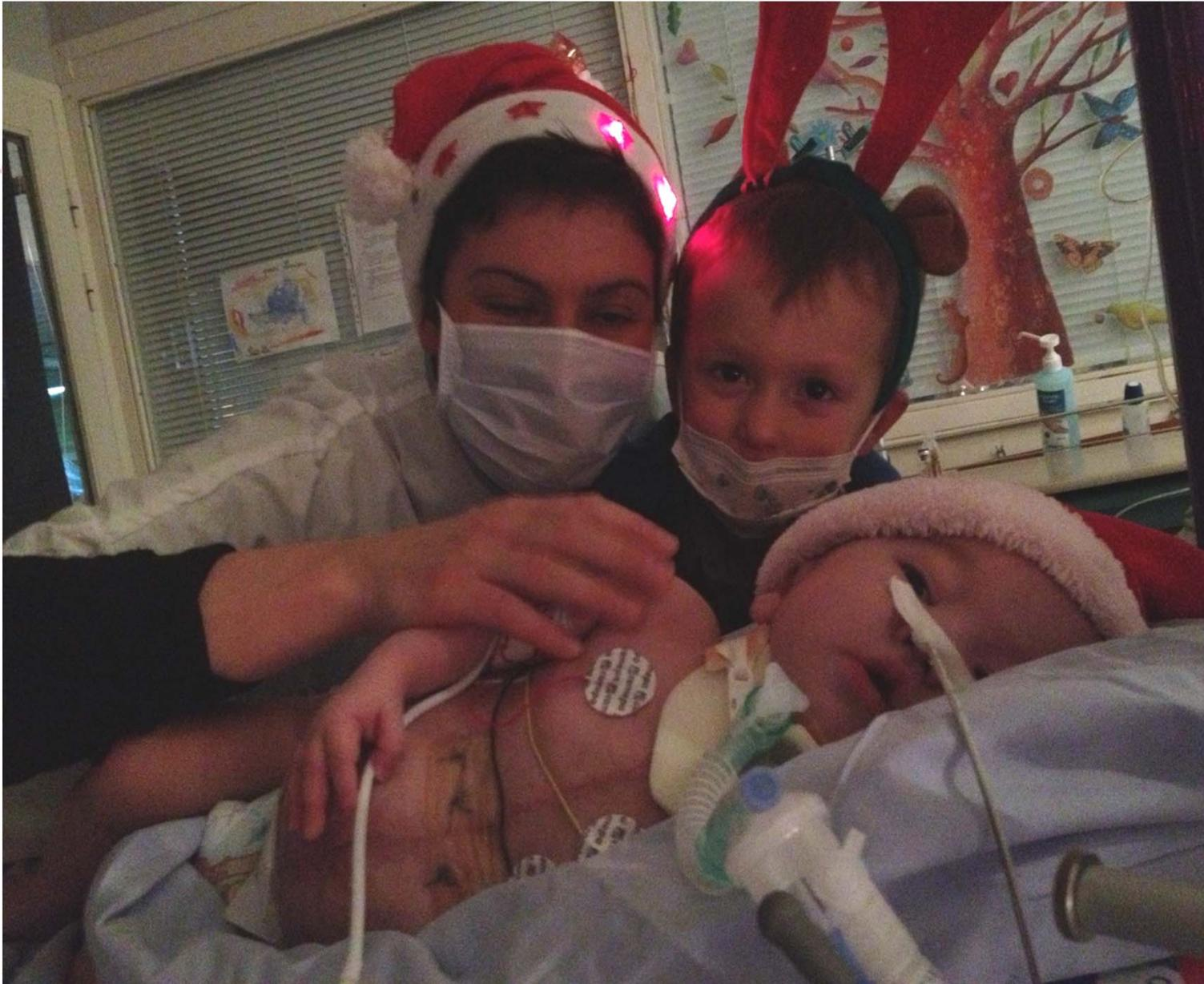

www.chu-bordeaux.fr

